

Een pasgeborene met een zebrapatroon



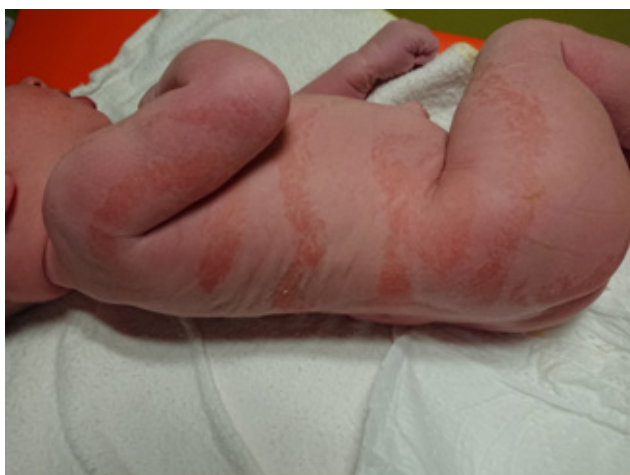

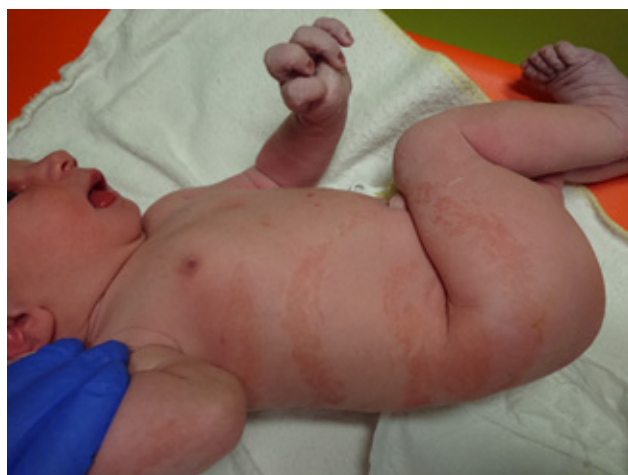

Figuur 1 Lineaire patronen bestaande uit roodbruine maculae op romp, arm en been. Op de romp is sprake van een scherpe onderbreking in de midline.

Ron Tiemersma, Nynke Doornebal

R. Tiemersma, anios kindergeneeskunde, Martini Ziekenhuis, Groningen

N. Doornebal, kinderarts-kinderneuroloog, Martini Ziekenhuis, Groningen

Casus

Een à terme geboren neonaat werd post partum opgenomen op de kraamafdeling vanwege dysmaturiteit. Bij lichamelijk onderzoek, ongeveer 1 uur na de geboorte, viel een unilateraal streepvorming huidbeeld op aan de rechterzijde van het lichaam, zie figuur 1. Er werden geen andere afwijkingen gevonden.

Wat is uw diagnose?

In deze rubriek vragen wij u een diagnose te stellen aan de hand van een of meer foto's en een korte omschrijving.

Op www.praktischediatrie.nl kunt u uw diagnose controleren.