

# Praktische Pediatrie Plaatjes Puzzel

In deze rubriek vragen wij u een diagnose te stellen aan de hand van een (aantal) foto(s) en een korte omschrijving. Op pagina 60 en op [www.praktishepediatrie.nl](http://www.praktishepediatrie.nl) kunt u uw diagnose controleren.

## Een natte navel



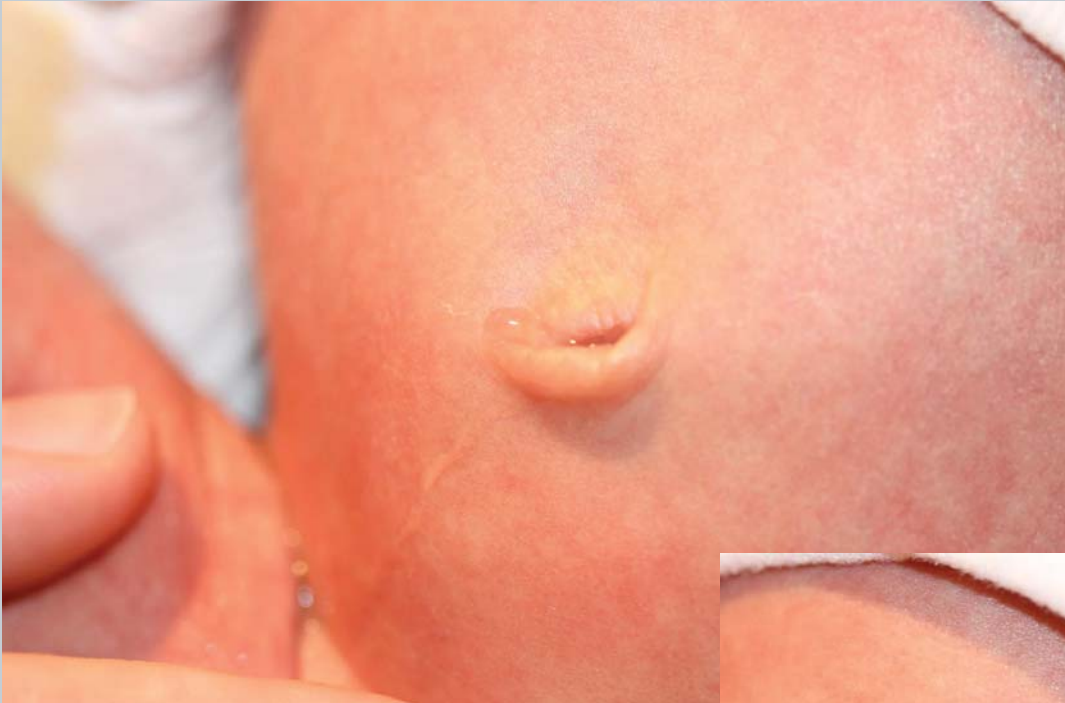

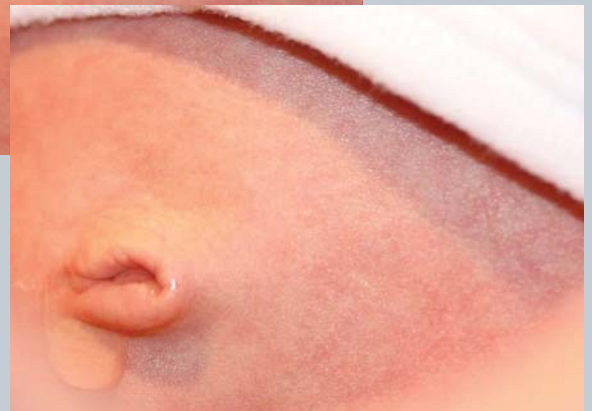

**Bertine Bast en  
Renske Rijlaarsdam**

*Drs. B.C. Bast*, ANIOS  
kindergeneeskunde, afdeling  
Kindergeneeskunde, Canisius-  
Wilhelmina Ziekenhuis, Nijmegen  
*Drs. R.S. Rijlaarsdam*, kinderarts,  
Ziekenhuisgroep Twente, Almelo

### Trefwoorden

natte navel, urachus, allantois,  
ligamentum umbilicale medianum

### Omschrijving foto

Op de afdeling kindergeneeskunde lag een prematuur, geboren bij 35 weken. De voorgeschiedenis was blanco. Na het afvallen van de navelstomp bleef de navel nat en kwamen er gele druppels uit. De druppels waren helder, niet troebel of bloederig. De navel was niet rood of riekend.