

Een gezonde zuigeling met een huidafwijking

46

Praktische Pediatrie
Plaatjes
Puzzel



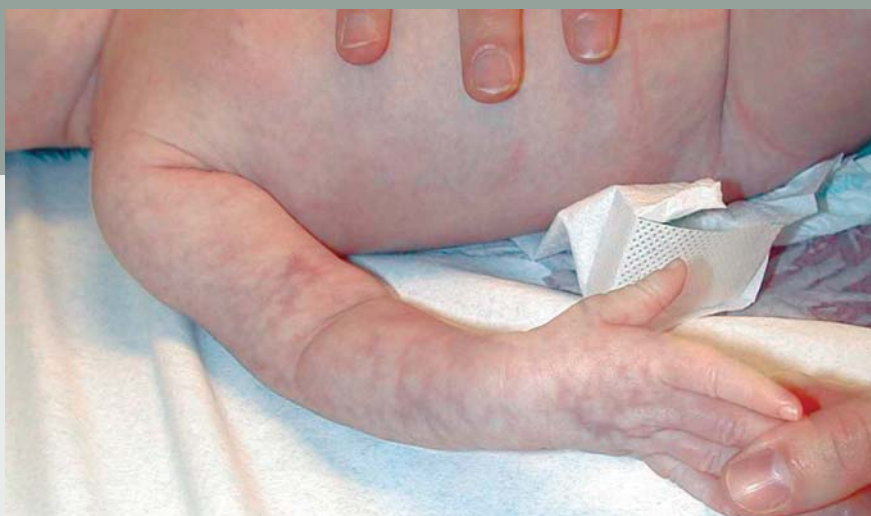

In deze rubriek vragen wij u een diagnose te stellen aan de hand van een of meer foto's en een korte omschrijving.

Op pagina 64 en op www.praktishepediatrie.nl kunt u uw diagnose controleren.

Sjanna Besteman en Wim Avis

Drs. S.B. Besteman, AIOS kindergeneeskunde, Ziekenhuis Gelders Vallei, Ede/Wilhelmina Kinderziekenhuis, Utrecht

Drs. W.A. Avis, kinderarts, Ziekenhuis Gelders Vallei, Ede

Casus

Een gezonde zuigeling van 3 maanden oud werd op de polikliniek kindergeneeskunde gepresenteerd met de op de foto getoonde afwijking. De opvallende tekening van de huid was volgens de ouders sinds de geboorte aanwezig. De afwijking was continu aanwezig, onafhankelijk van de omgevingstemperatuur of ziekte.

Wat is uw diagnose?