

# Een prematuur met een zeldzame huidafwijking en meer

234

Nina Ooms en

Mayke van der Putten

**Drs. N. Ooms**, ANIOS neonatologie, Radboudumc Amalia Kinderziekenhuis, Nijmegen

**Drs. M.E. van der Putten**, kinderarts-neonatoloog, Radboudumc Amalia Kinderziekenhuis, Nijmegen

Figuur 1 Baby met huidproblemen.



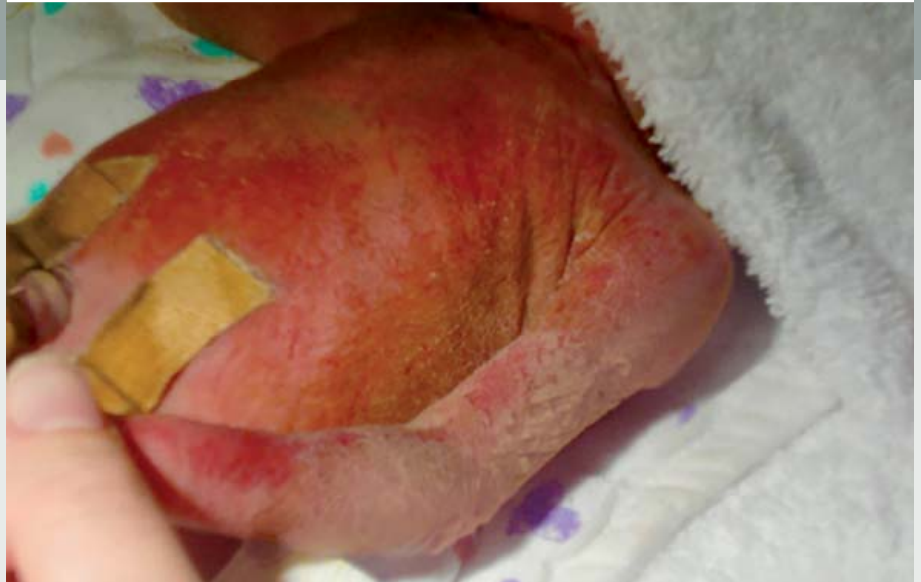

In deze rubriek vragen wij u een diagnose te stellen aan de hand van een of meer foto's en een korte omschrijving.

Op pagina 251 en op [www.praktishepediatrie.nl](http://www.praktishepediatrie.nl) kunt u uw diagnose controleren.

## Casus

*Een prematuur, geboren bij 24 weken en 5 dagen, had één dag post partum een zeer erythemateuze huid, aanvankelijk geduid als passend bij de prematuriteit. Een dag later ontwikkelde zij een huidbeeld zoals getoond in figuur 1.*

*Het klinisch beloop was ten tijde van het ontstaan van de huidafwijking relatief ongecompliceerd. Het meisje was kortdurend beademd bij een infant respiratory distress syndrome graad II, waarvoor tevens surfactant was gegeven. Daarna werd ze ondersteund met nIPPV (non-Invasive Positive Pressure Ventilation) en kreeg ze coffeïne. Ze had een open ductus Botalli, waarvoor ibuprofen werd gegeven. Vanwege onverklaarde prematuriteit en een positieve GBS-kweek bij de moeder werd ze behandeld met antibiotica en nystatine, waarbij de bloedkweek later negatief bleek. Er was geen intracerebrale bloeding.*

Wat is uw diagnose?