

Een pasgeborene met pustels

Donica Lodder, Romy Wijnker

Drs. D. Lodder, arts-assistent kindergeneeskunde, Wilhelmina Kinderziekenhuis, Utrecht

Drs. R. Wijnker, kinderarts, Zaans Medisch Centrum, Zaandam

Casus

Op de kraamafdeling komen we in consult bij een pasgeborene. De baby is enkele uren oud en heeft pustels verspreid over het lichaam, die direct na de bevalling aanwezig waren. Zij is à terme geboren na een zwangerschapsduur van 41 weken en 5 dagen, met een goede start en een geboortegewicht van 3460 gram (p29). Zowel de zwangerschap als bevalling is ongecompliceerd verlopen. Er zijn geen risicofactoren voor infectie. De vitale parameters zijn niet afwijkend en meer specifiek is er geen sprake van koorts.

Bij onderzoek zien wij een blakende pasgeborene. Zij heeft diverse miliaire tot lenticulaire pustels diffuus verspreid over het lichaam (zie figuur 1 en 2). De pustels hebben een mild erythemateuze hof. Een deel van de pustels is gebarsten en lijkt in te drogen. Het overige lichamelijk onderzoek is niet afwijkend.



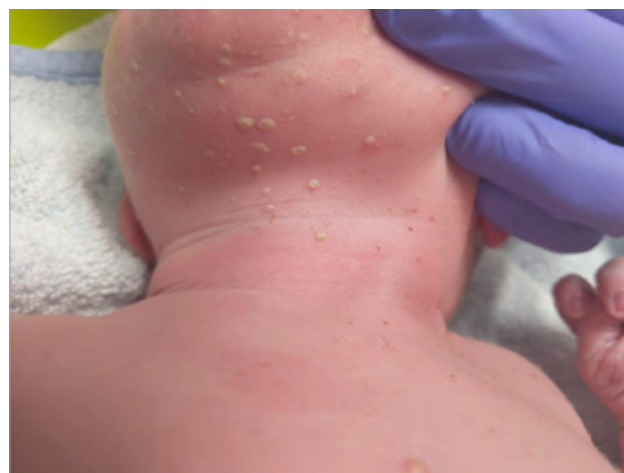

Figuur 1 Hals, onderzijde kin.



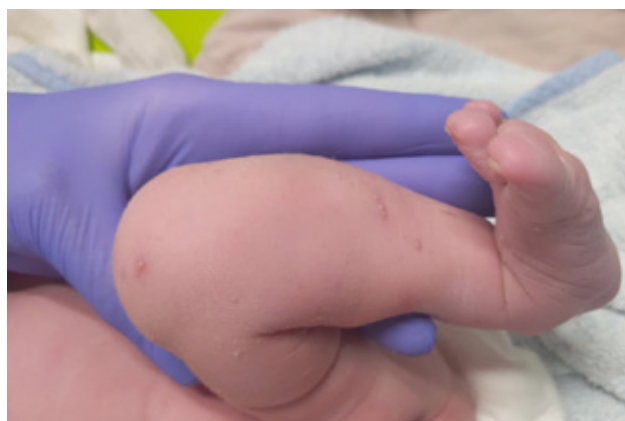

Figuur 2 Linkeronderbeen.

Wat is uw diagnose?

In deze rubriek vragen wij u een diagnose te stellen aan de hand van een of meer foto's en een korte omschrijving.

Op www.praktishepediatrie.nl kunt u uw diagnose controleren.