

Een komisch huidbeeld

Tess Bosch, Rick Willems

Drs. T. Bosch, AIOS kindergeneeskunde, Catharina ziekenhuis, Eindhoven

Drs. R. Willems, kinderarts, Catharina Ziekenhuis, Eindhoven

Casus

Onze patiënte ligt op de afdeling neonatologie om te leren drinken en vanwege foterapie bij hyperbilirubinemie. Het meisje werd geboren bij een amenorroeduur van 36 + 5 weken, met een goede start en een normaal geboortegewicht.

Op dag 3 zien we voor het eerst een rode verkleuring van de gehele linkerzijde van haar lichaam (figuur 1).

Bij lichamelijk onderzoek zijn er verder geen bijzonderheden.



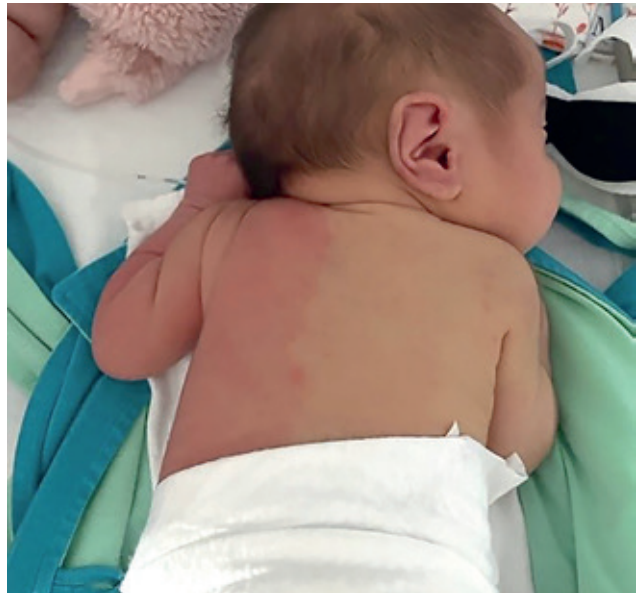

Wat is uw diagnose bij dit kind?



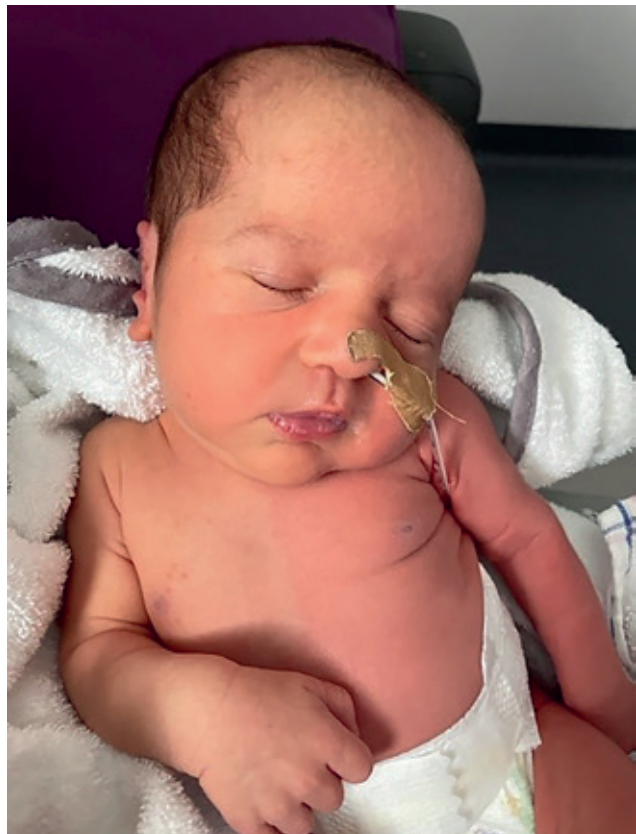

Figuur 1 De roodverkleuring van de linkerzijde van het lichaam, voor- en achteraanzicht.

In deze rubriek vragen wij u een diagnose te stellen aan de hand van een of meer foto's en een korte omschrijving.

Op www.praktischediatrie.nl kunt u uw diagnose controleren.