

Een pasgeborene met een zwelling op de hand

Kim de Ruiter, Carina van der Vleuten

K. de Ruiter, arts-assistent kindergeneeskunde, Isala Ziekenhuis, Zwolle

Dr. C.J.M. van der Vleuten, dermatoloog en voorzitter Radboudumc Expertisecentrum Hecovan, Nijmegen

Casus

Een verloskundige belt over een die nacht geboren zuigeling met een zwelling op de linkerhandpalm. De zuigeling is geboren na 41+3 weken zwangerschapsduur, met een goede start en een geboortegewicht van 3800 gram. Tijdens de zwangerschap en de bevalling waren er geen complicaties. Op antenatale echo's werden geen afwijkingen gezien. Bij onderzoek zien wij een alerte pasgeborene met een normale temperatuur. In de handpalm, aan de basis van de derde en vierde vinger van de linkerhand, wordt een paarsrode zwelling van 1x1 centimeter gezien (figuur 1). Bij aanraking is de zwelling mobiel, los van de onderlaag, niet drukpijnlijk of warm en voelt vast-elastisch aan. Er is geen roodheid rondom de zwelling. Het lichamelijke onderzoek levert geen andere afwijkingen op.



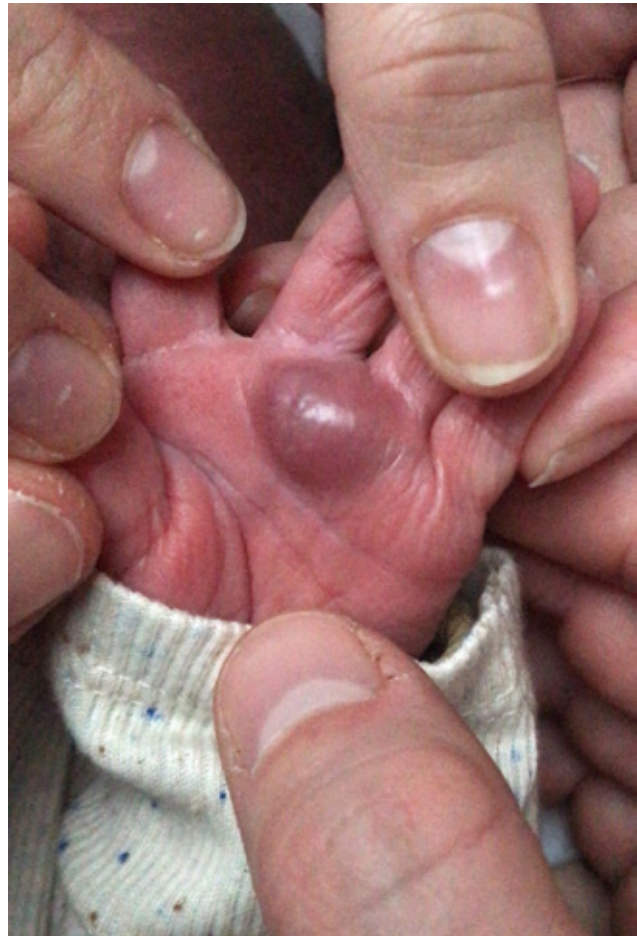

Figuur 1 Zwelling linkerhand direct postpartum.

Wat is uw diagnose?

In deze rubriek vragen wij u een diagnose te stellen aan de hand van een of meer foto's en een korte omschrijving.

Op www.praktischediatrie.nl kunt u uw diagnose controleren.