

# Een zwelling om hoofdpijn van te krijgen

Jorrit de Vries, Jolita Bekhof

**Drs. J.J.V. de Vries**, AIOS Kindergeneeskunde, Isala, Zwolle

**Dr. J. Bekhof**, kinderarts, Isala, Zwolle

## Casus

In januari 2023 werd een 16-jarige jongen beoordeeld op de SEH in verband met koorts en een sinds 18 uur bestaande en in de laatste uren in grootte toenemende zwelling midden op het voorhoofd. Ondanks pijnstilling met paracetamol had hij forse hoofdpijnklachten. Hij hoefde niet te braken. Sinds een week voor presentatie was de patiënt niet fit, met vermoeidheid, koorts en keelpijn. Anamnestic bleken er geen aanwijzingen voor een traumatische oorzaak van de zwelling. De voorgeschiedenis vermeldde cyclisch braken en vermoeidheid zonder sluitende somatische verklaring. Bij onderzoek werd een ziek ogende jongeman gezien met een rode, fluctuerende zwelling op het voorhoofd van ongeveer 10 bij 10 cm in doorsnede (zie figuur 1). De vitale parameters, inclusief non-invasief gemeten bloeddruk, waren niet afwijkend afgezien van een tachycardie van 128/min en een temperatuur van 39,5 °C.

Klinisch was de jongen helder en alert; waarbij hij de indruk gaf forse pijn te hebben. Neurologisch onderzoek bleek niet afwijkend; er was geen meningeale prikkeling. Oogheekundig onderzoek toonde een normale oogstand. Visus en oogvolgbewegingen waren ongestoord en er was geen diplopie. Bij anterieure rinoscopie door de KNO-arts werd congestief neusslijmvlies gezien zonder verdere afwijkingen. Aanvullend onderzoek toonde een neutrofiële inflammatie (leukocyten  $17,0 \times 10^9/l$ ; neutrofielen  $13,6 \times 10^9/l$ ; CRP 152 mg/l). Er werd beeldvormend onderzoek verricht.



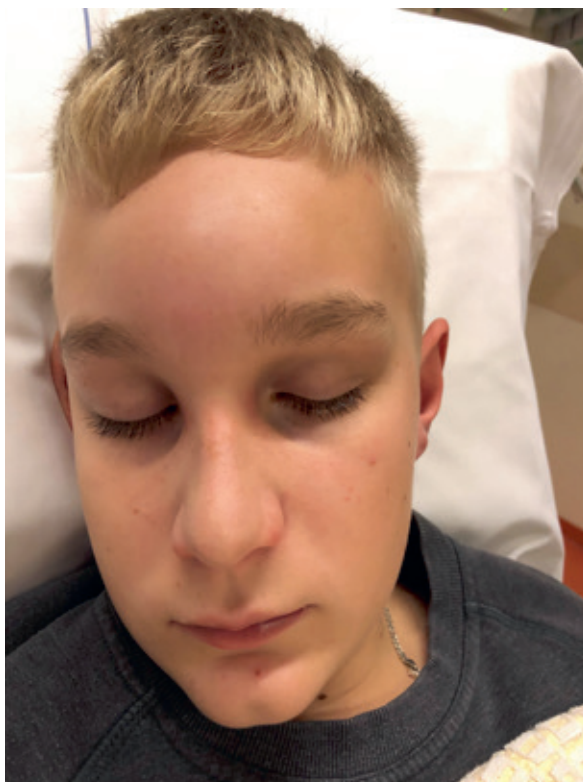

Figuur 1 Lichtfoto aangezicht

## Wat is uw diagnose?

In deze rubriek vragen wij u een diagnose te stellen aan de hand van een of meer foto's en een korte omschrijving.

Op [www.praktischediatrie.nl](http://www.praktischediatrie.nl) kunt u uw diagnose controleren.