

# Sternale zwelling bij de zuigeling

100

V. de Jonge, F. Abbink,

A. Knottnerus

**A.V. de Jonge BS**, coassistent, VUmc Amsterdam/Spaarne Gasthuis Hoofddorp, kindergeneeskunde

**F.C.H. Abbink MD**, kinderarts-oncoloog, VUmc Amsterdam, kinderoncologie VUmc

**A.C. Knottnerus MD**, kinderarts sociale pediatrie, Spaarne Gasthuis, Hoofddorp, kindergeneeskunde Spaarne Gasthuis



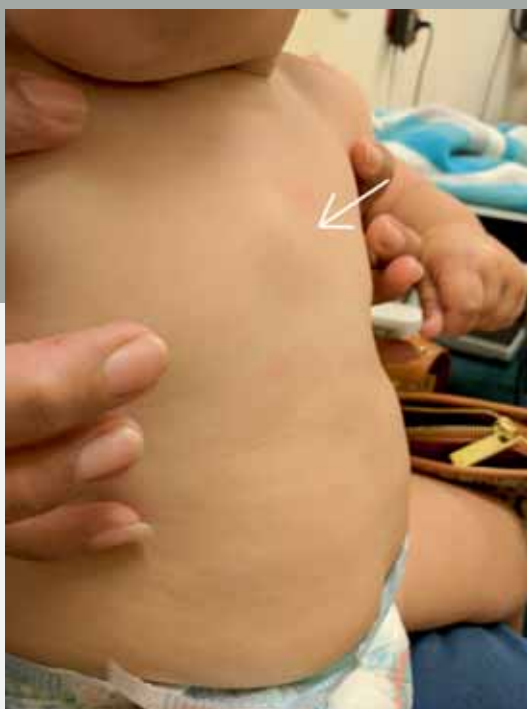

**Figuur 1**

Vooranzicht thorax patiënt. Ter hoogte van het sternum is een verhevenheid zichtbaar (pijl).

## Casus

Op de spoedpoli presenteerde zich een 10 maanden oud jongetje, waarvan de ouders zes dagen geleden plotseling een minimaal livide verkleurde zwelling op de borst hadden opgemerkt. Onduidelijk was of de zwelling er al langer zat. De zwelling bleef sinds de ontdekking stabiel in grootte en was wat pijnlijk bij aanraken. Anamnestic was er geen duidelijk trauma. Naast een verkoudheid (zonder koorts) sinds enkele dagen was de patiënt niet ziek geweest. Voedingsintake en gewichtstoename waren normaal. Er waren geen andere klachten. Bij onderzoek zagen wij een niet zieke, alerte en vrolijke zuigeling zonder pijn, met een gewicht van 10,1 kg (+0,5 SD). Op de thorax was een midsternale zwelling zichtbaar, licht livide verkleurd, vast aanvoelend en vastzittend aan de onderlaag, met een grootte van 1,5 x 1,5 cm, niet warm aanvoelend en licht pijnlijk bij aanraken. Het oppervlak was glad en de zwelling was goed afgrensbaar. Er waren geen vergrote lymfeklieren palpabel. Overig intern kindergeneeskundig onderzoek was zonder afwijkingen. Aanvullende beeldvorming met echografie bevestigde onze waarschijnlijkheidsdiagnose.

In deze rubriek vragen wij u een diagnose te stellen aan de hand van een of meer foto's en een korte omschrijving.

Op pagina 124 en op [www.praktishepediatrie.nl](http://www.praktishepediatrie.nl) kunt u uw diagnose controleren.

Wat is uw diagnose?